



**PUBBLICO CONCORSO – PER TITOLI ED ESAMI – A N. 2 POSTI DI DIRIGENTE MEDICO  
DELLA DISCIPLINA DI RADIODIAGNOSTICA DA ASSEGNARE ALLA SC RADIOLOGIA  
OSPEDALE DI SERIATE ED ALLA SS RADIOLOGIA OSPEDALE DI ALZANO LOMBARDO**

**Criteria di valutazione fissati dalla commissione per l'espletamento del concorso:**

**CRITERI DI VALUTAZIONE PROVA SCRITTA:**

- pertinenza, esposizione logica, appropriatezza del linguaggio;
- corretto e completo inquadramento dell'argomento.
- capacità di analisi e sintesi argomentativa

Il superamento della prova scritta è subordinata al raggiungimento di una valutazione complessiva di sufficienza, espressa in termini numerici, di almeno 21/30.

**TRACCE PROVA SCRITTA:**

**Prova scritta n. 1:** Urgenze Addominali non Traumatiche

**Prova scritta n. 2:** Imaging dell'ictus (prova estratta)

**Prova scritta n. 3:** Imaging del tumore polmonare

**CRITERI DI VALUTAZIONE PROVA PRATICA:**

- corretta refertazione dell'esame diagnostico;
- capacità di analisi e sintesi nella trattazione;
- appropriatezza di linguaggio.

Il superamento della prova pratica è subordinato al raggiungimento di una valutazione complessiva di sufficienza, espressa in termini numerici, di almeno 21/30.

**TRACCE PROVA PRATICA:**

**Prova pratica n. 1:** vedi allegato

**Prova pratica n. 2:** vedi allegato

**Prova pratica n. 3:** vedi allegato (prova estratta)

**CRITERI DI VALUTAZIONE PROVA ORALE:**

- Conoscenza dell'argomento proposto;
- Capacità espositiva e di sintesi;
- Appropriatezza di linguaggio;

Il superamento della prova orale è subordinata al raggiungimento di una valutazione complessiva di sufficienza, espressa in termini numerici, di almeno 14/20.

**TRACCE PROVA ORALE:**

**Prova orale n. 1:** Studio radiografico diretto dell' addome in urgenza

**Prova orale n. 2:** Imaging ecografico delle lesioni focali epatiche

**Prova orale n. 3:** Imaging della diverticolite (prova estratta)

21/10/2024

Il presidente della Commissione

Dott. Basso Ricci Paolo Giovanni

PROVA NON ESTRATTA 21/10/2024

deef Lamevici

**PROVA PRATICA N. 1**



Donna di 81 anni

Si presenta in P. S. con ittero, stato confusionale, stato settico, aumento della bilirubina totale e diretta

Viene Effettuata TC Addome con contrasto

Il candidato referti l'esame.



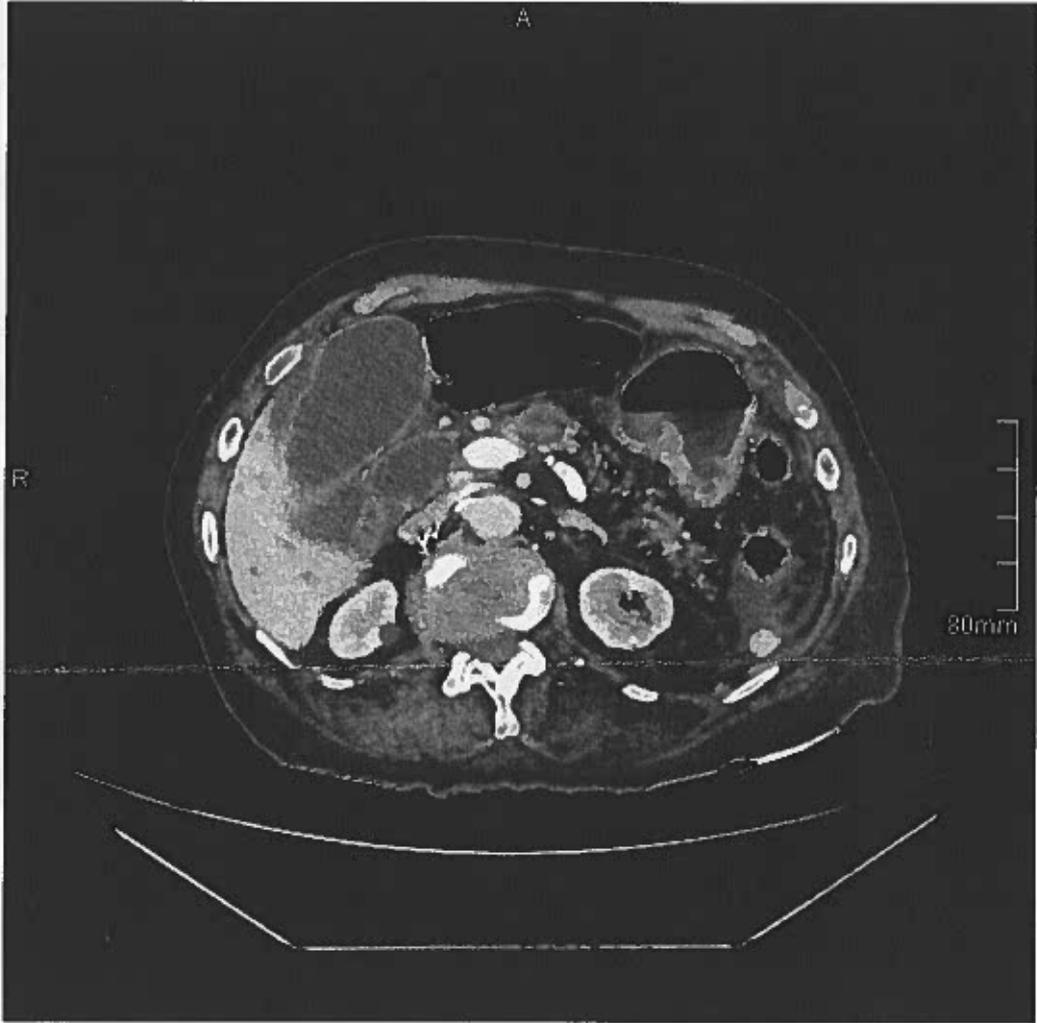

PROVA NON ESTRATTA 21/10/24

Lej LAMVICI



## PROVA PRATICA N. 2

Donna di 84 anni

La pz. Si presenta in P.S. dispnoica

Aumento del D-Dimero

Ipossia-Ipocapnia

Viene richiesta TC Torace con contrasto

Il candidato commenti i punti salienti dell'esame TC



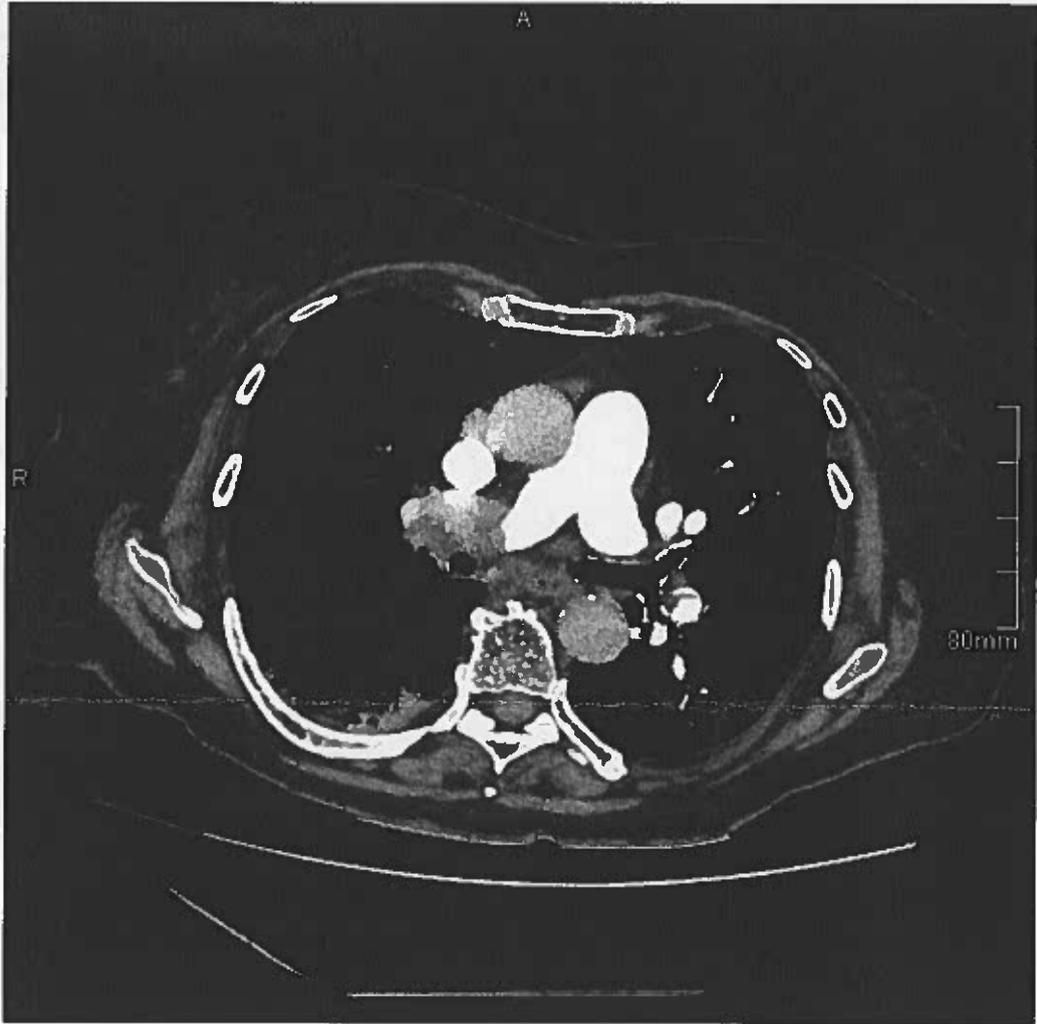

PROVA ESTRATTA 21/10/2024

Leif Lammich



### PROVA PRATICA N. 3

Donna di 50 anni  
Caduta accidentale  
La pz. si presenta in P.S. Con dolore mano dx.  
Esegue RX mano dx

Il candidato referti l'esame

DX

