



**PUBBLICO CONCORSO – PER TITOLI ED ESAMI – A N. 1 POSTO DI DIRIGENTE
MEDICO DELLA DISCIPLINA DI MEDICINA INTERNA.**

Criteri di valutazione fissati dalla commissione per l'espletamento del concorso:

CRITERI DI VALUTAZIONE PROVA SCRITTA:

- pertinenza, esposizione logica, appropriatezza del linguaggio;
- corretto e completo inquadramento dell'argomento.
- capacità di analisi e sintesi argomentativa

Il superamento della prova scritta è subordinata al raggiungimento di una valutazione complessiva di sufficienza, espressa in termini numerici, di almeno 21/30.

TRACCE PROVA SCRITTA:

Prova scritta n. 1: Le polmoniti comunitarie

Prova scritta n. 2: La sepsi nell'adulto: inquadramento diagnostico e gestione (prova estratta)

Prova scritta n. 3: Embolia polmonare: etiologia, diagnostici e principi di terapia

CRITERI DI VALUTAZIONE PROVA PRATICA:

- corretto e completo inquadramento del caso clinico / refertazione esame diagnostico
- capacità di analisi e sintesi nella trattazione;
- appropriatezza di linguaggio.

Il superamento della prova pratica è subordinato al raggiungimento di una valutazione complessiva di sufficienza, espressa in termini numerici, di almeno 21/30.

TRACCE PROVA PRATICA:

Prova pratica n. 1: vedi allegato

Prova pratica n. 2: vedi allegato (prova estratta)

Prova pratica n. 3: vedi allegato

CRITERI DI VALUTAZIONE PROVA ORALE:

- Conoscenza dell'argomento proposto;
- Capacità espositiva e di sintesi;
- Appropriatezza di linguaggio;

Il superamento della prova orale è subordinata al raggiungimento di una valutazione complessiva di sufficienza, espressa in termini numerici, di almeno 14/20.

TRACCE PROVA ORALE:

Prova orale n. 1: Insufficienza respiratoria acuta: classificazione, diagnostici e approccio terapeutico

Prova orale n. 2: Cirrosi epatica: complicanze e principi di terapia (prova estratta)

Prova orale n. 3: Sincope: orientamento diagnostico

26/03/2025

Il Presidente della Commissione
Dott. Vitale Nicola

Math. Dancer.



Caso Clínico.

Anamnesi patologica remota muta.

In terapia domiciliare con ASA in prevenzione primaria.

Accede in PS per episodi lipotimici recidivanti e parestesie arti inferiori, peggiorate negli ultimi mesi.

ECG: tachicardia sinusale a Fc 110 bpm

Rx-torace: assenza di lesioni pleuro-parenchimali

Viene eseguito emocromo (vedi allegato)

Il candidato descriva, in modo sintetico ipotesi di iter diagnostico

This image shows a single sheet of white paper with horizontal blue or grey ruling lines. The lines are evenly spaced and run across the width of the page. There is no handwriting or other markings on the paper.

- Sg - ESAME EMOCROMOCITOMETRICO

Leucociti (WBC)	6.22			
Eritrociti (RBC)	2.05	$\times 10^9/L$		4.0 - 10.0
Emoglobina (HGB)	81	$\times 10^{12}/L$	*	4.20 - 5.50
Ematocrito (HCT)	23.5	g/L	*	120 - 160
Vol. corp. medio (MCV)	114.6	%	*	37 - 47
HGB corp. media (MCH)	39.5	fL	*	80.0 - 95.0
HGB conc. media (MCHC)	345	pg	*	27.0 - 32.0
Distr.vol.emazie (RDW)	14.2	g/L		310 - 360
		%		11.0 - 16.0

Piastrine (PLT)

130

$\times 10^9/L$

*

150 - 450

FORMULA LEUCOCITARIA

Neutrofili	5.43			
Linfociti	0.62	$\times 10^9/L$		1.5 - 7.0
Monociti	0.14	$\times 10^9/L$	*	1.0 - 4.0
Eosinofili	0.01	$\times 10^9/L$		0.0 - 1.0
Basofili	0.00	$\times 10^9/L$		0.0 - 0.6
		$\times 10^9/L$		0.0 - 0.1
Neutrofili	87.3			
Linfociti	10.0	%		
Monociti	2.4	%		
Eosinofili	0.3	%		
Basofili	0.0	%		

W

PROVA ESTRATTA

26/03/2025
Maha Dinda



PROVA PRATICA N. 2

Il candidato commenti ECG allegato con ipotesi diagnostiche e principi di terapia

This image shows a single sheet of white paper with horizontal blue or grey ruling lines. The lines are evenly spaced and run across the width of the page. There are no margins, text, or other markings on the paper.



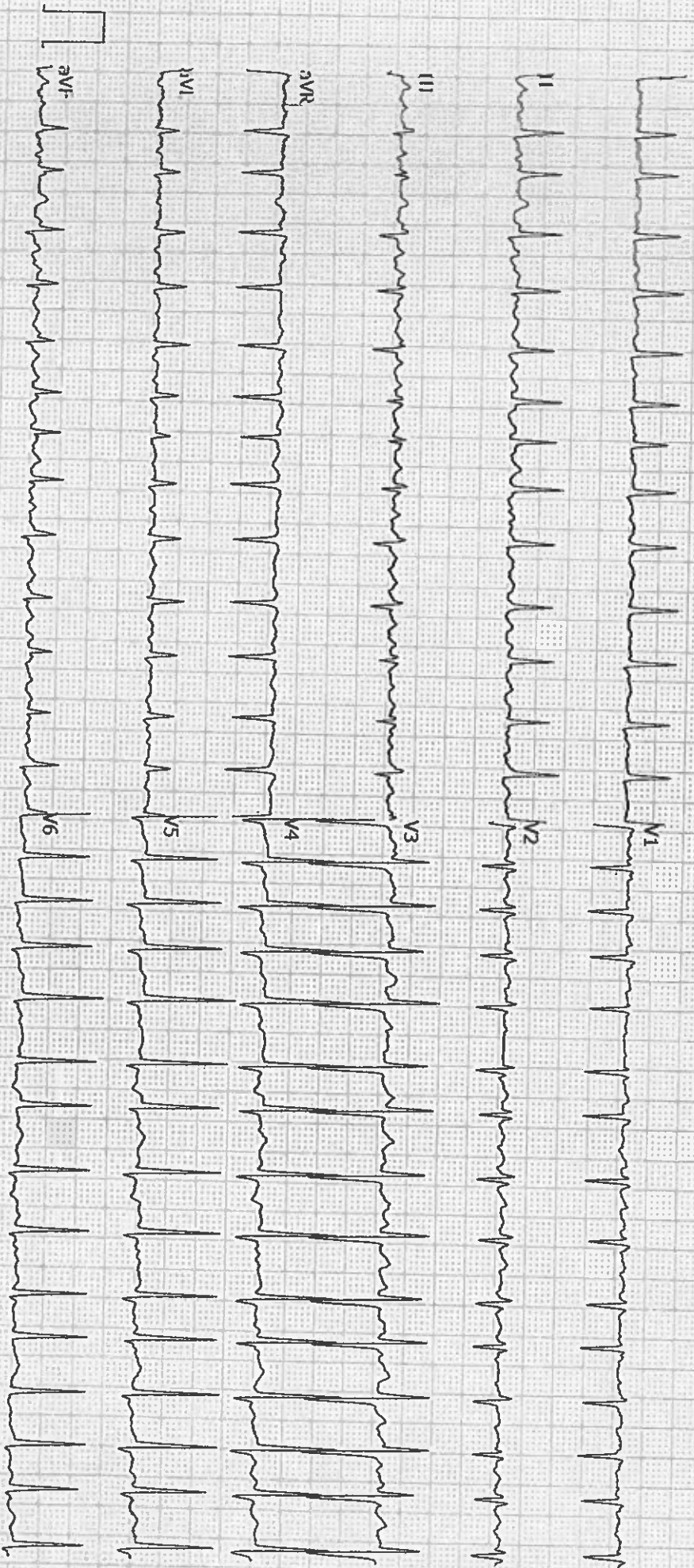

GE MAC2000

1.1

12SL™ V241

25 mm/s

10 mm/mV

SAD

0.56-40 Hz

50 Hz

2x5x6_25

Non confirm

1/1

26/03/2025
Mun. D. d. m.



PROVA PRATICA N. 3

Il candidato commenti l'Rx torace allegato con ipotesi diagnostiche e principi di terapia

This image shows a single sheet of white paper with horizontal blue or grey ruling lines. The lines are evenly spaced and run across the width of the page. There are approximately 20 lines visible. The paper appears to be a standard notebook page or a sheet of stationery.

CONFIDENTIAL

Pat ID: N316949, Acc#: N3982614 on 28-gen-2025

