



**PUBBLICO CONCORSO – PER TITOLI ED ESAMI – A N. 2 POSTI
DI DIRIGENTE MEDICO DELLA DISCIPLINA DI
RADIOLOGICA**

Criteria di valutazione fissati dalla commissione per l'espletamento del concorso:

CRITERI DI VALUTAZIONE PROVA SCRITTA:

- pertinenza, esposizione logica, appropriatezza del linguaggio;
- corretto e completo inquadramento dell'argomento.
- capacità di analisi e sintesi argomentativa

Il superamento della prova scritta è subordinata al raggiungimento di una valutazione complessiva di sufficienza, espressa in termini numerici, di almeno 21/30.

TRACCE PROVA SCRITTA:

Prova scritta n. 1: Quali lesioni focali epatiche possono essere caratterizzate mediante imaging senza necessità di biopsia? Descrivere i criteri diagnostici e le principali tecniche di imaging utilizzate.

Prova scritta n. 2: Quali sono le complicanze delle MICI valutabili con imaging radiologico? Descrivere i reperti di fistole, stenosi e ascessi nelle diverse modalità di imaging (prova estratta)

Prova scritta n. 3: Il nodulo polmonare solitario: quali sono i criteri radiologici di valutazione e le principali strategie diagnostiche?

CRITERI DI VALUTAZIONE PROVA PRATICA:

- corretta refertazione dell'esame diagnostico;
- capacità di analisi e sintesi nella trattazione;
- appropriatezza di linguaggio.

Il superamento della prova pratica è subordinato al raggiungimento di una valutazione complessiva di sufficienza, espressa in termini numerici, di almeno 21/30.

TRACCE PROVA PRATICA:

Prova pratica n. 1: vedi allegato (prova estratta)

Prova pratica n. 2: vedi allegato

Prova pratica n. 3: vedi allegato

CRITERI DI VALUTAZIONE PROVA ORALE:

- Conoscenza dell'argomento proposto;
- Capacità espositiva e di sintesi;
- Appropriatezza di linguaggio;

Il superamento della prova orale è subordinata al raggiungimento di una valutazione complessiva di sufficienza, espressa in termini numerici, di almeno 14/20.

TRACCE PROVA ORALE:

Prova orale n. 1: Classificazione di Bosniak: quali sono le categorie principali e quali criteri di imaging vengono utilizzati per distinguere le cisti benigne da quelle potenzialmente maligne?

Prova orale n. 2: Descrivere le caratteristiche radiologiche dello stroke ischemico e dello stroke emorragico. Quali metodiche di imaging permettono una diagnosi rapida e accurata?

Prova orale n. 3: Legge 101/2020: quali sono i principi di giustificazione, ottimizzazione e limitazione della dose in radioprotezione? (prova estratta)

19/03/2025

Il Presidente della Commissione
Dott. Sara Francesco
Ass. Bergamo Est
- TERRITORIALE -

PROVA ESTRADA 19/03/2025

[Handwritten signature]



PROVA PRATICA N. 1

Paziente: uomo, 74 anni

Anamnesi prossima: cirrosi alcolica in follow up per riscontro alla TC del 4/24 di macronoduli rigenerativi.

Viene richiesta TC addome multifasica di controllo a gennaio 2025

Il candidato referti l'esame.



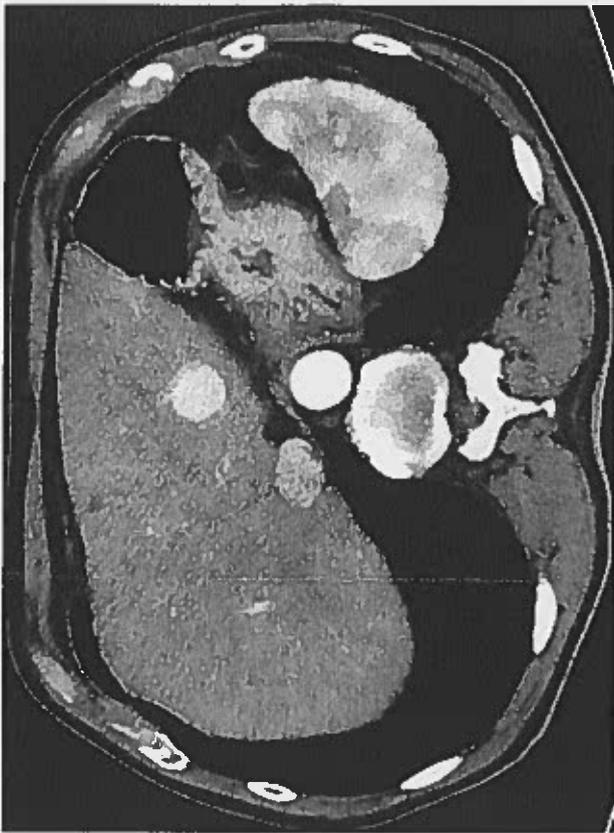

PROVA NON ESTRATTA
19/03/2025 *[signature]*

PROVA PRATICA N. 2



Paziente: donna, 56 aa

Anamnesi prossima: colecistectomizzata per calcoli, riscontro di cisti pancreatica viene sottoposta e ecoendoscopia con agoaspirato a marzo 25.

Viene richiesta TC addome il 9/3/25 per comparsa di dolore addominale e rialzo lipasi.

Il candidato referti l'esame

ATAC ADDOME COMPLETO SENZA E CON M.D.C.
Verona 2,00 B/40 AS
09/05/2025, 08:47:08

UNDEFINED
LOC: 133253
THK: 2 SP
HFS



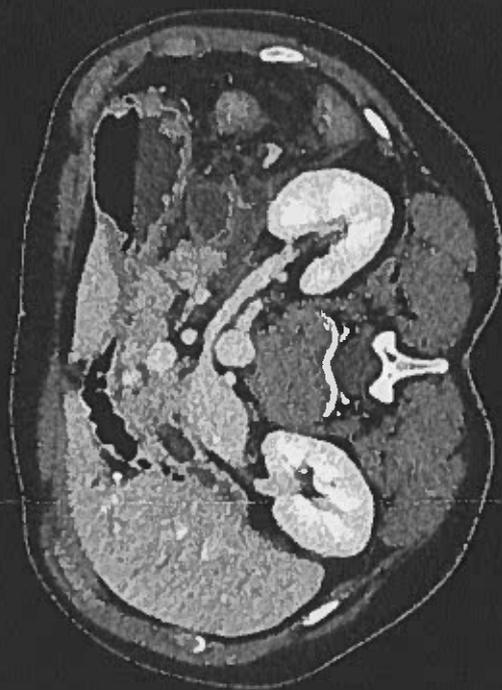

AD: 33645
Tilt: 0
mA: 145
kVp: 80
Acq No: 601
Page: 67 of 219

CT123657
Z: 1.0
C: 75
W: 490
GRF: 39.615x 39.615cm
In: 67 SE: 20

PROVA NON ESTRATTA

PROVA PRATICA N. 3

19/03/2025

[Handwritten signature]



Paziente: uomo, 78 anni

Anamnesi prossima: da 3 mesi senso di oppressione toracica, per peggioramento della sintomatologia esegue ecocardio che evidenzia versamento pericardico e massa a contatto con l'aorta ascendente.

Viene richiesta TC torace con mdc per approfondimento diagnostico.

Il candidato referti l'esame

